Face plantaire des orteils



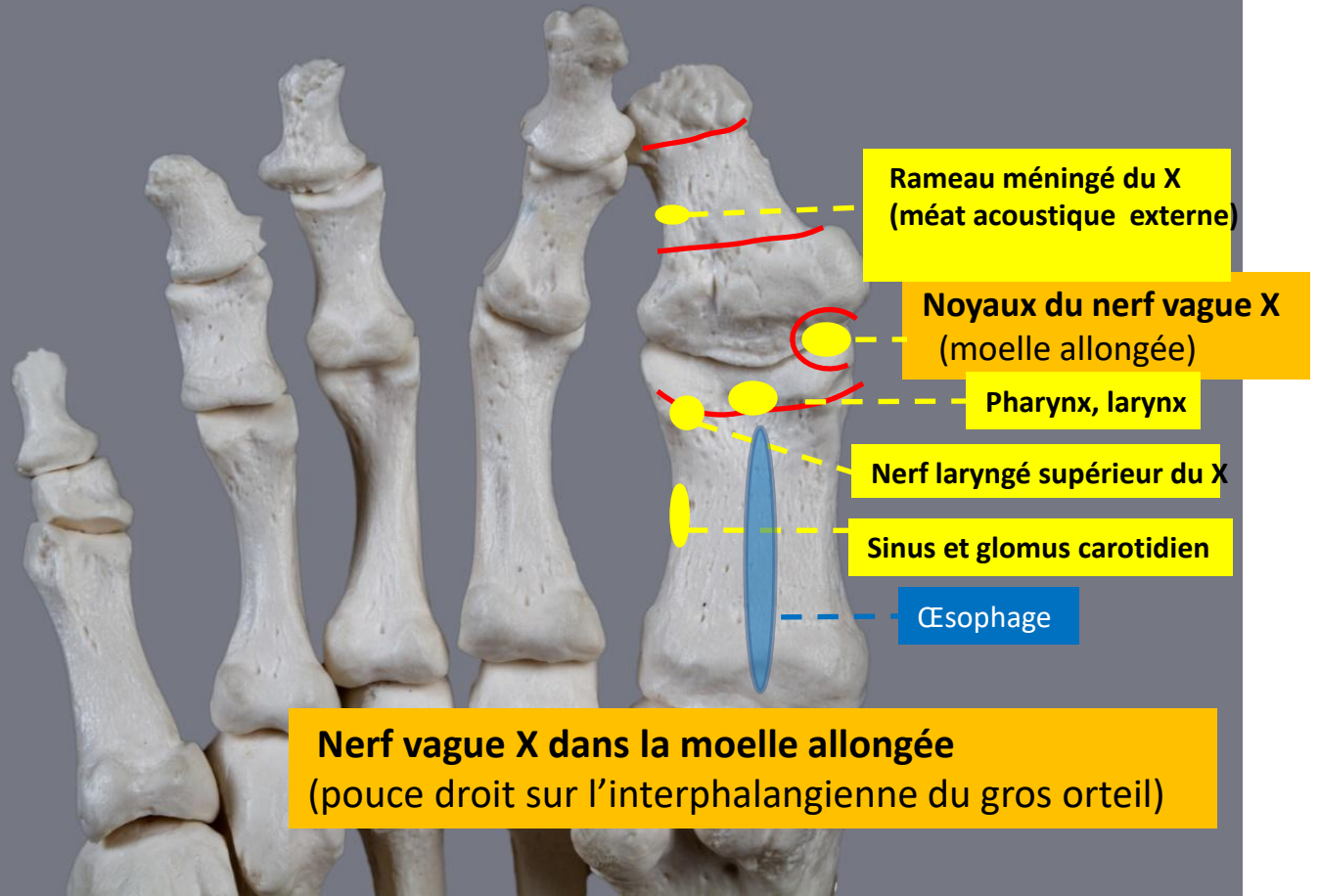

Nerf vague X dans la moelle allongée
(pouce droit sur l'interphalangienne du gros orteil)

face plantaire des orteils

Foramen jugulaire
(nerf vague X)

Nerf vague X dans le foramen jugulaire





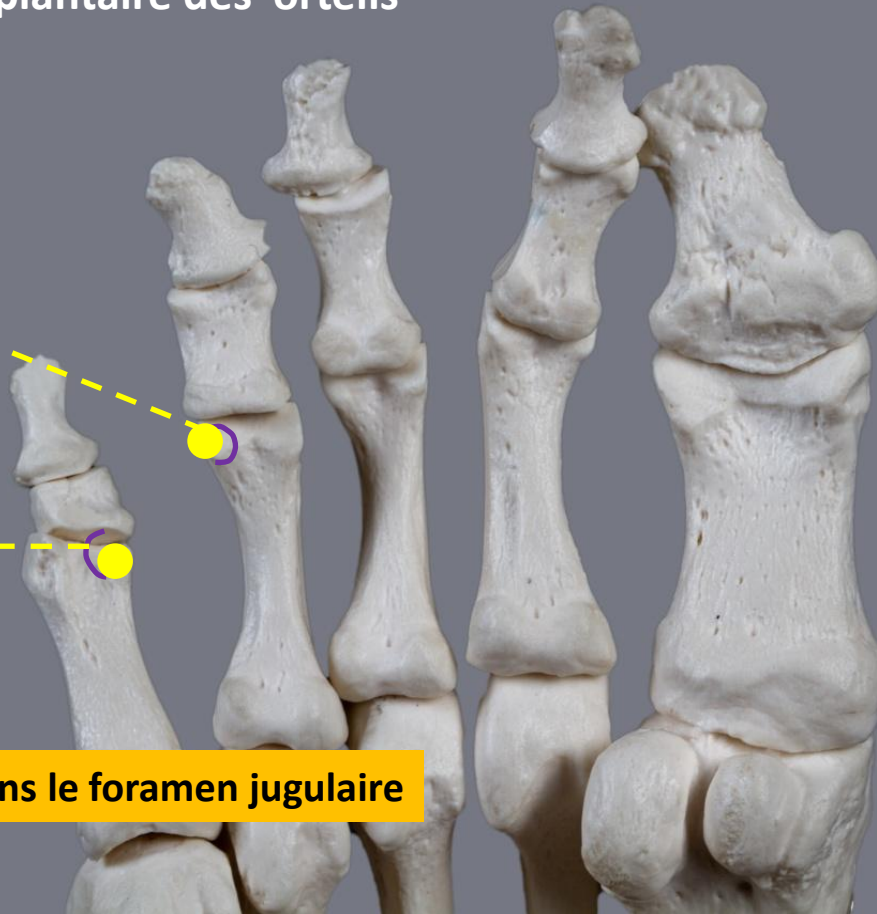

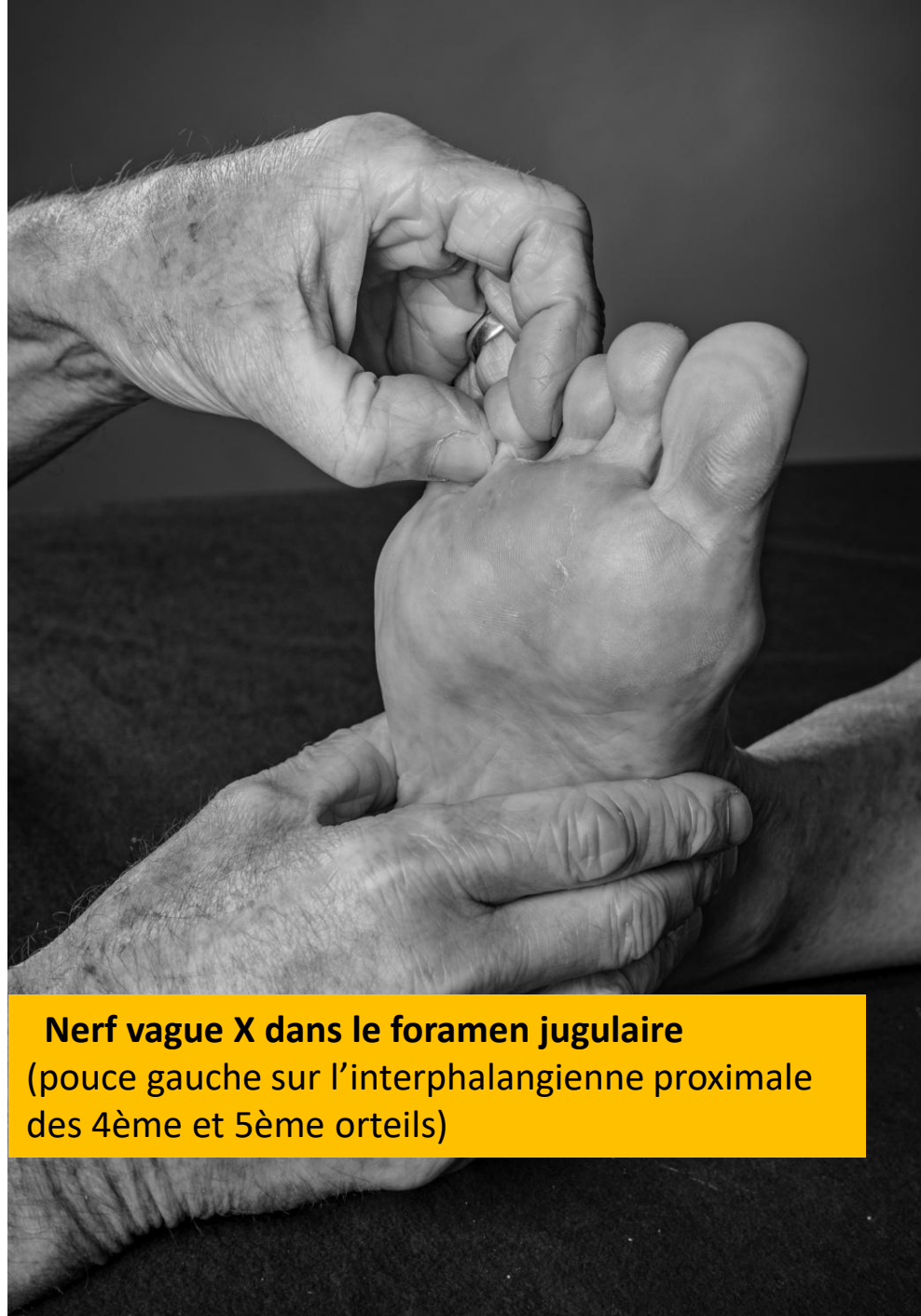

Nerf vague X dans le foramen jugulaire
(pouce gauche sur l'interphalangienne proximale
des 4ème et 5ème orteils)

Vue frontale postérieure de la colonne vertébrale





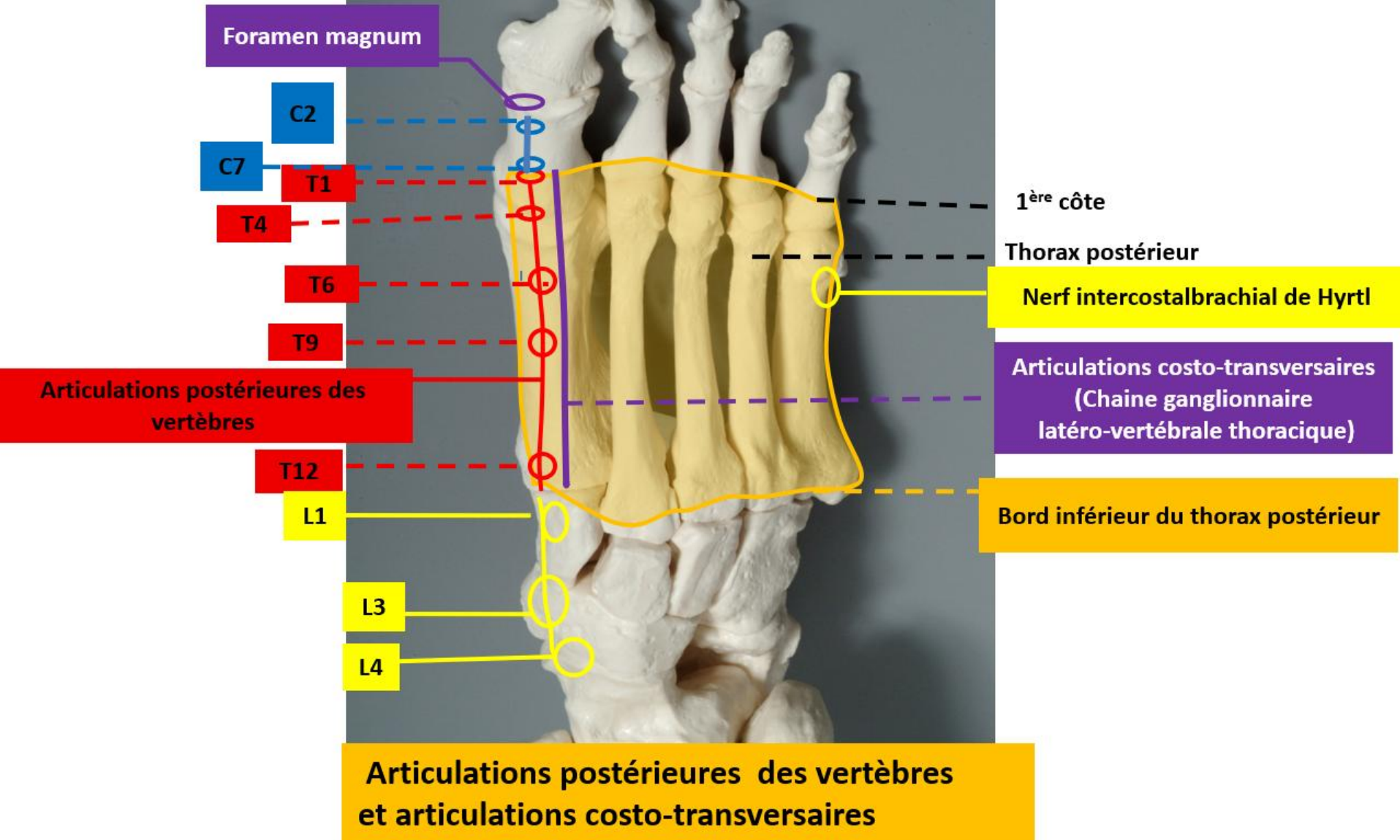

Articulations costo-vertébrales (entre les deux pouces)

Vue frontale ventrale



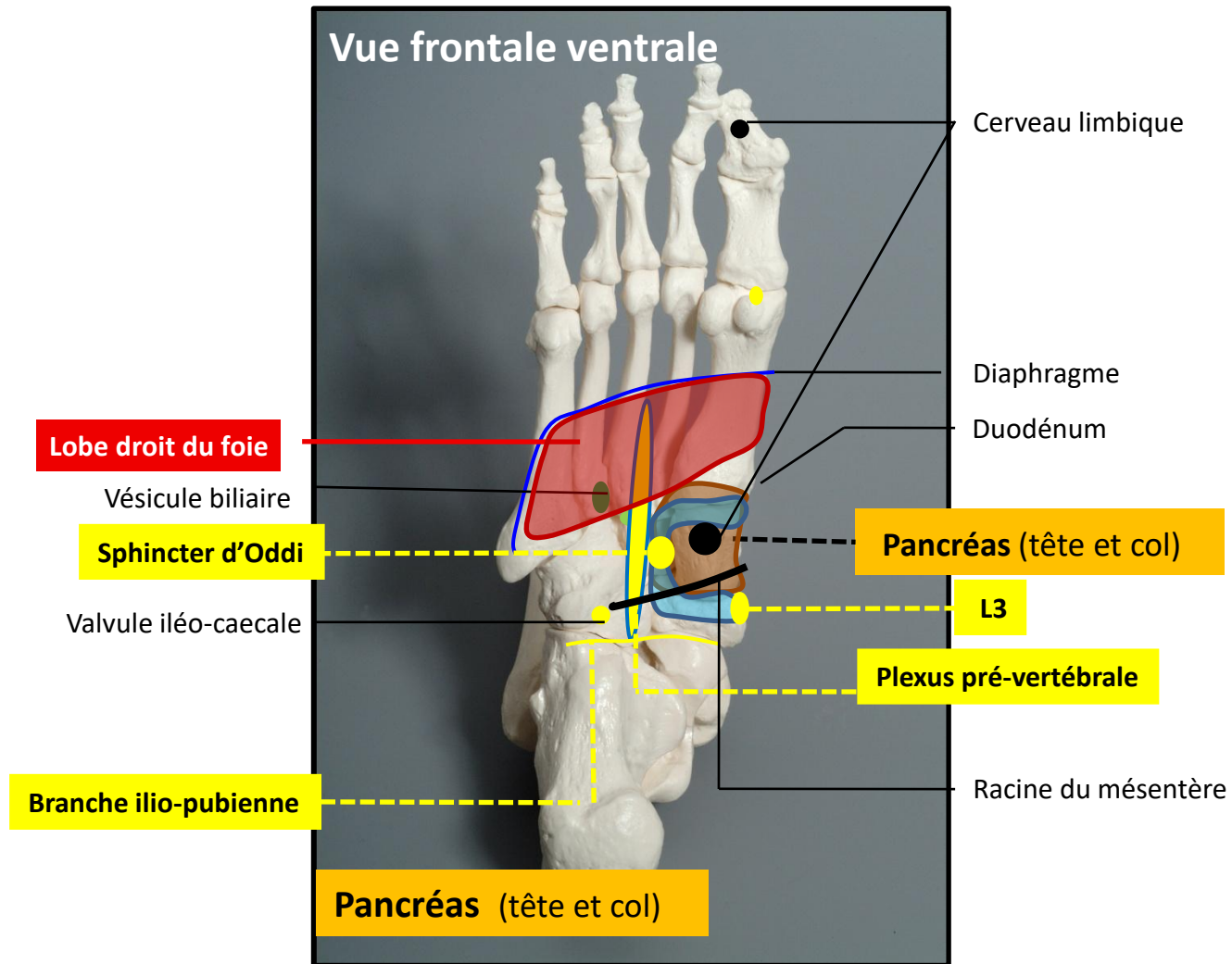

Pancréas (tête et col)



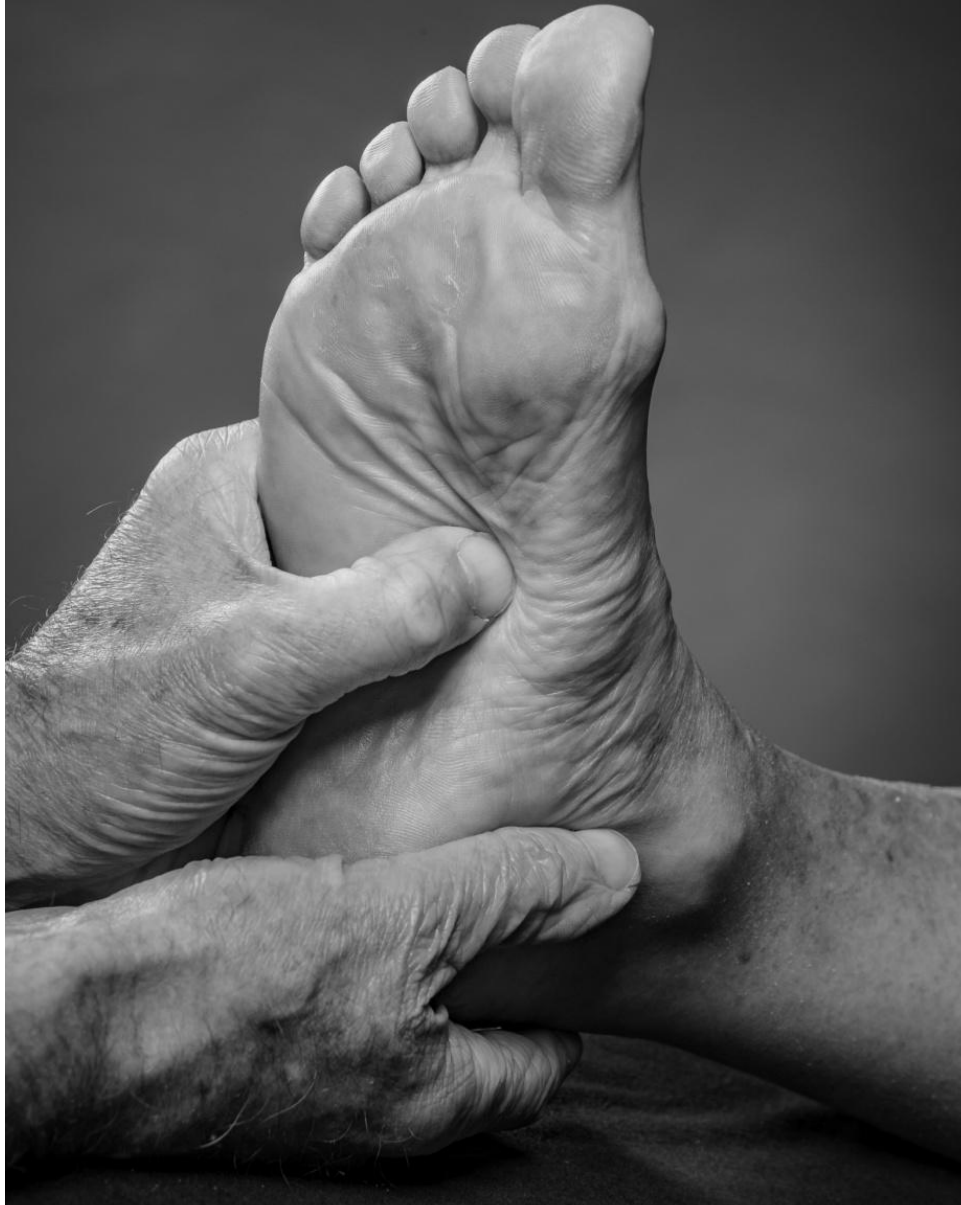

Vue frontale ventrale

Cerveau limbique

Th10

Estomac

Diaphragme

Rate

Pancréas

(corps et queue à hauteur de L2-L3)

Plexus pré-vertébrale

Jonction duodéno-jéjunale (à hauteur de L2)
Duodénum (D4)

L3

Branche ilio-pubienne

Pancréas (corps et queue)



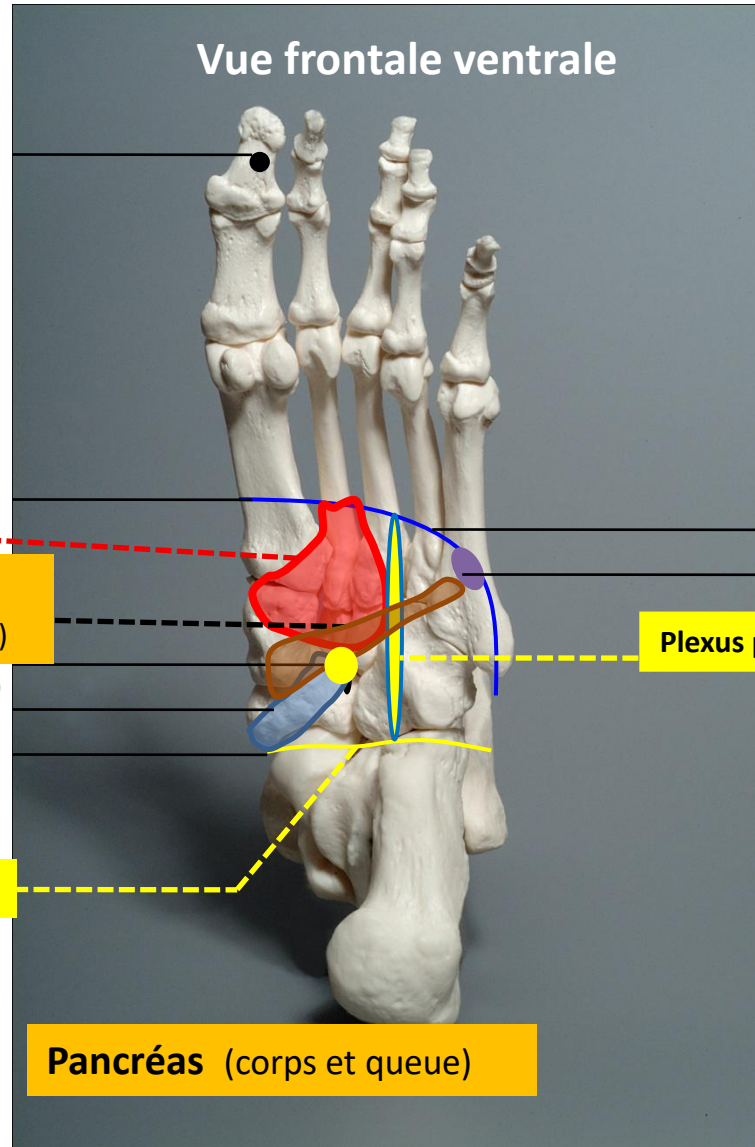

Queue du pancréas

